1. 下垂体

内頭蓋底のトルコ鞍のへこみの上に位置する。



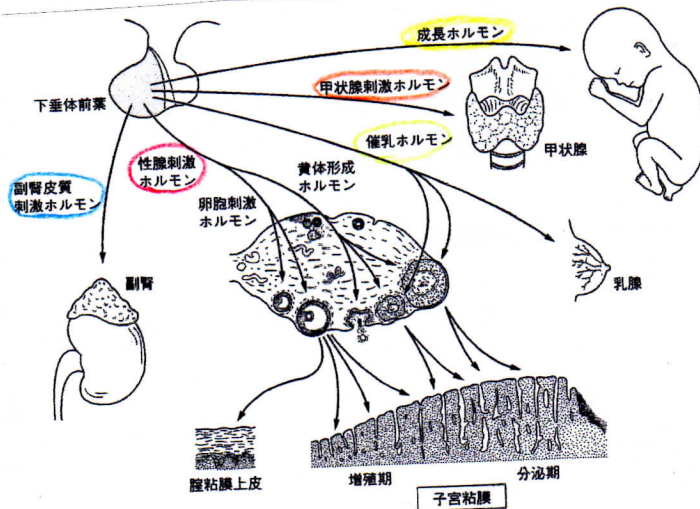

前葉 (上皮組織) ex) GH, プロラクチン, 甲状腺刺激ホルモン

副腎皮質刺激ホルモン (ACTH), 性腺刺激ホルモン

後葉 (神経組織) ex) 抗利尿ホルモン, オキシトシン

2. 甲状腺

喉頭の下部とそれに付く気管の上部を

前側面から覆う。

蝶形の内分泌器官。

濾胞

濾胞上皮細胞

(T₄ サイロニン
T₃ トリイオドサイロニン)

コロイド (サイログロブリン)

均質無構造

傍濾胞細胞

カルシトニン

毛細血管が豊富

