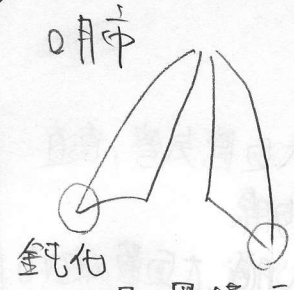
第3回 授業ノート

○肺



右：3葉（上、中、下）水平裂が上中の間
左：2葉（上下）斜裂しかない

区域…基本的には10区域
S_1-S_{10}

左は S_1+S_2, S_7+S_8 ⇒ 8区域
肺尖後区　前内側肺底区



左肺動脈は左気管支をのりこえて肺に入る

肺動、静脈
肺の機能血管
血液を酸素化するため

肺の栄養血管
気管支動脈
→気管支静脈
戻る　肺静脈
"側副血行路"になる

腹部

○腹壁

前・側　腹直筋
外腹斜筋
内腹斜筋
腹横筋

後　腰方形筋
大腰筋（小腰筋）

天井　横隔膜
腰椎部　内側脚：右脚（L3）と左脚（L2）
肋骨部　外側脚　止中弓状靭帯
胸骨部　大動脈裂孔を形成
7-12肋骨　内側弓状靭帯
外　=

○横隔膜

貫く

1. 大静脈孔 T8　大静脈　右横隔神経
2. 食道裂孔 T10（ヘルニア）　食道　迷走神経幹　右脚の筋束
3. 大動脈裂孔 T12　大動脈　胸管
4. 大、小内臓神経：脚を貫く

腰肋三角
ボクダレク三角
（ヘルニア）