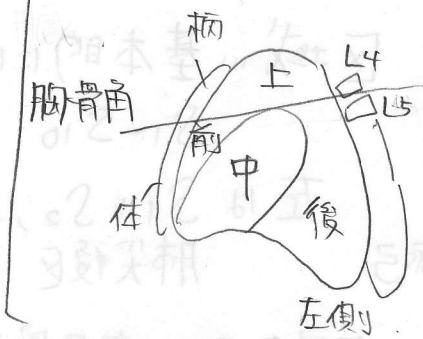
○膈方形筋

腸骨稜 → 12肋骨下縁
後腹壁

○胸部器官
{縦隔：心臓
肺

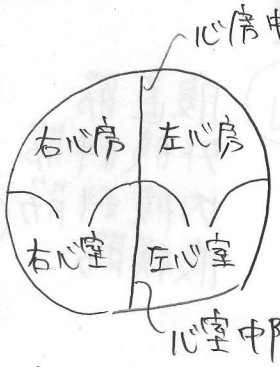


上：大血管気管，食道
前：胸腺
中：心臓，大血管の起始
後：食道，胸大動脈
交感神経幹
奇静脈，胸管
上と中の間：気管分岐部

○縦隔 {右側面：静脈系，大静脈，奇静脈
左側面：動脈系，大動脈弓，下行大動脈

○食道：生理的狭窄部位 ①咽頭食道
②胸(大動脈気管支)
③横隔膜

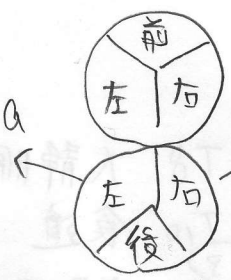
○心臓
2つポンプ {肺循環(小)：右心系
体循環(大)：左心系



房室弁 右：三尖弁
左：僧帽弁

・冠状動脈
①右冠状動脈 AMとRVは相補的
②左冠状動脈

・刺激伝導系
特殊心筋
koch の三角(房室結節)



肺動脈弁
大動脈弁
バルサルバ洞