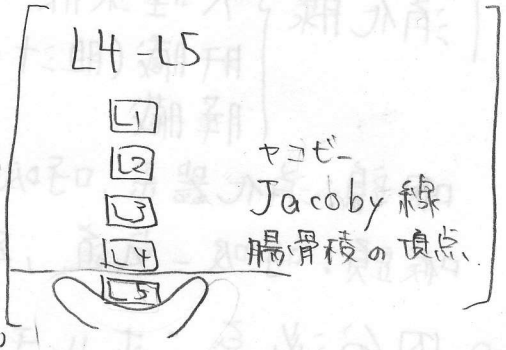
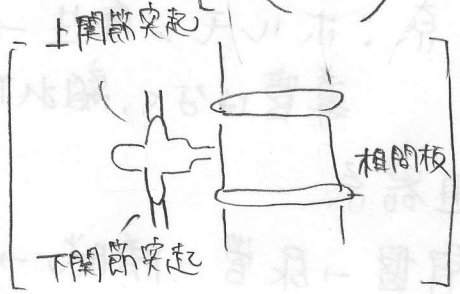
第2回 授業ノート

骨の連結 … 靭帯(ligament)

○ 脊柱 → 1. 前縦靭帯
2. 後縦〃
3. 椎間板（靭帯ではない）
4. 黄色靭帯
5. 棘間〃
6. 棘上〃

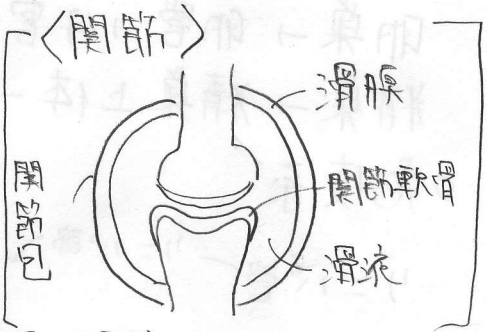






○ 膝関節
内椎骨静脈叢

前十字靭帯
後 〃



○ 骨盤 { 寛骨 { 腸骨 / 恥骨 / 坐骨 } / 仙骨 }

(仙骨→大転子)
大坐骨孔 … 梨状筋, 坐骨n, 上殿n, 下殿n
小坐骨孔 … 陰部n, 内陰部動静脈

胸部

○ 肋骨 7-10 肋骨弓

、呼吸筋 … 胸郭の容積を大きくしたり小さくしたりする

① 外肋間m 肋骨を引き上げる / 胸郭広げる / 吸息
② 内肋間m 下げる / 狭める / 呼息
③ 最内肋間m 下げる / 狭める / 呼息
④ 横隔膜 吸息, 腹式呼吸に関与