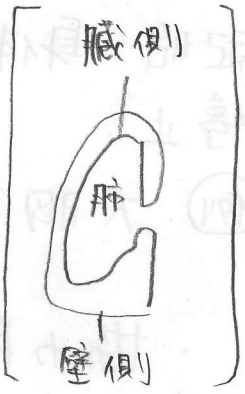
人体の構造 第1回授業ノート

○体腔 { 胸膜腔：肺（左右分離）
心膜腔：心臓
腹膜腔：腹部内臓
骨盤内臓
硬膜腔（頭蓋腔・脊髄腔）



心臓：臓側心膜 ↔ 壁側心膜（連続）
肺：臓側胸膜 ↔ 壁側胸膜（連続）



☆これらの膜を漿膜という。
（胸膜、心膜、腹膜）

器官系　いくつかの器官が集まってある働きを行う。

○運動器系（骨格系＋筋系）

・骨格系

1. 頭部（15種23個）
2. 体幹　脊柱＋胸郭（肋骨，胸骨）
3. 上肢　上肢帯（鎖骨，肩甲骨）
　自由上肢（上腕骨，橈骨，尺骨，手根骨8コ，
　中手骨，指骨）
4. 下肢　下肢帯（寛骨）
　自由下肢（大腿骨，脛骨，腓骨，膝蓋骨，
　足根骨，中足骨，趾骨）