3. 症候：急性腎炎症候群
電顕、蛍光抗体：免疫グロブリンの沈着なし
組織像：Azan-Mallory 染色



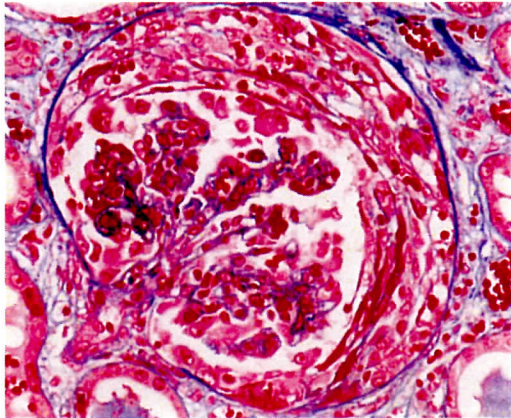

4. 症候：ネフローゼ症候群+血尿
電顕：内皮下沈着
蛍光抗体：C3 顆粒状沈着
組織像：H-E 染色



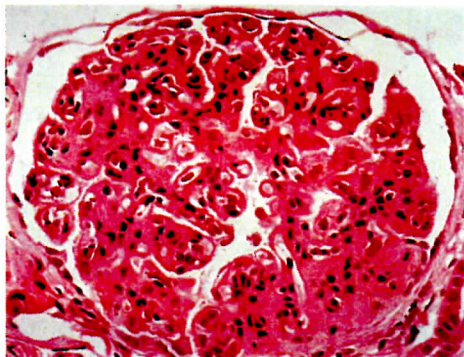

- a IgA 腎症 IgA nephropathy
- b グッドパスチャー症候群 Goodpasture syndrome
- c 急性感染後糸球体腎炎 acute postinfectious glomerulonephritis
- d 急速進行性（半月体形成性）糸球体腎炎 rapidly progressive (crescentic) glomerulonephritis
- e 巣状分節性糸球体硬化症 focal and segmental glomerulosclerosis
- f 糖尿病性腎症 diabetic nephropathy
- g 微小変化群 minimal-change disease
- h 膜性腎症 membranous nephropathy
- i 膜性増殖性糸球体腎炎 membranoproliferative glomerulonephritis