

2.

(1) 肝臓を横隔膜からはずす手順を書きなさい。

(2) 図1a,bのCT画面について次の質問に答えなさい。

(1) 腫瘍で侵されていない区域はどれか。区域名(区域番号でも可)で答えよ。

a.

b.

(2) a,bの画面でどちらが上位(頭側)にあるか。根拠を含めて説明しなさい。



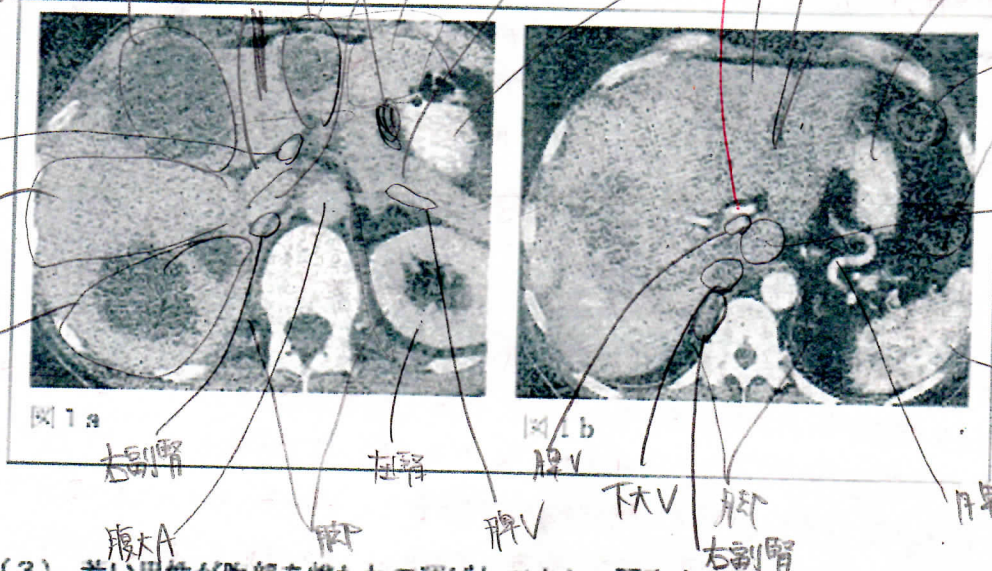

(3) 若い男性が腹部を掌たれて運ばれてきた。開腹すると肝臓に大きな穴があいており、とめどもなく出血していた。しかし、解剖学をしっかり学んだ諸君たちならば、この出血を一時的に一発で止めることが可能であろう。どのようにしてとめるか。

肝臓=指腸間膜