

Q 房室束が遮断されるとどうなるの？

A. 心房と心室との連絡は障害され、心房と心室とは同調しない。

それぞれ独立収縮する。この状態を「完全房室ブロック」という。

○卵円窩(oval fossa)←とりあえず場所だけ抑えておけば問題ないと思います♪

右心房は、左後方にある左心房とは心房中隔によって隔てられるが、その中隔に、浅い卵円形の凹みがみられる。その部位を卵円窩という。卵円窩は、胎生期における卵円孔の遺残で、成人でも時に細隙や小孔が見られる。ちなみに、胎児の時は卵円孔により右心房と左心房は連結していた。下大静脈から右心房に流入した血液の大部分(約60%)は心房中隔にある卵円孔を通して左心房に入り、更に左心室を経て大動脈に送り出されていた。

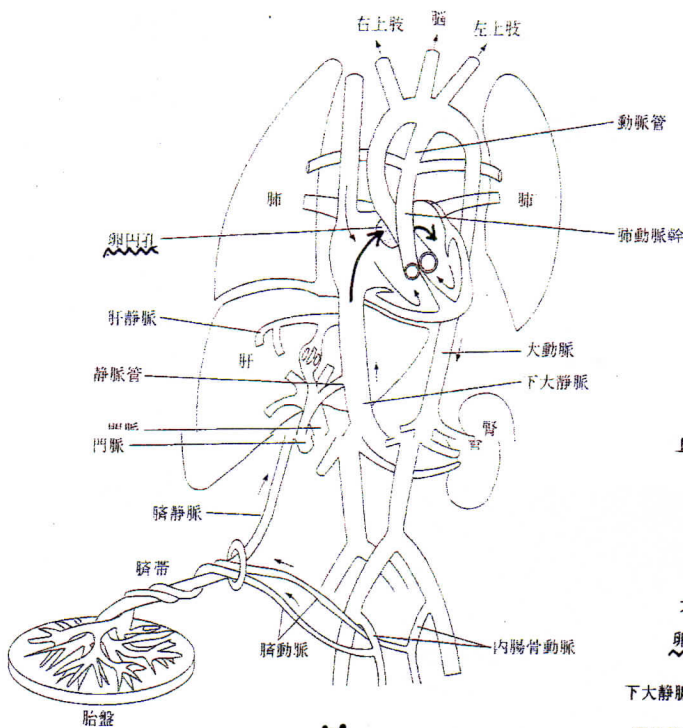

図 1-26 胎児の循環系

