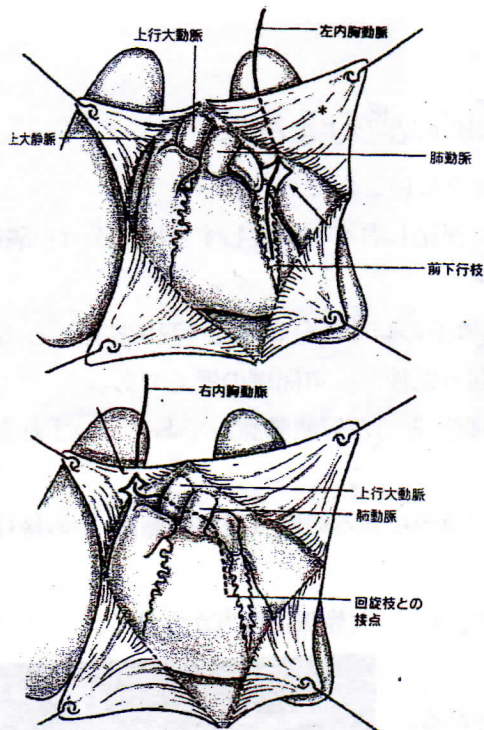
シケプリ前半で述べた冠状動脈のバイパス手術（内胸動脈を使うもの）心膜からか、心膜横洞を通して前側の前下行枝、もしくは後ろ側の回旋枝へ（剥離した内胸動脈を通す）



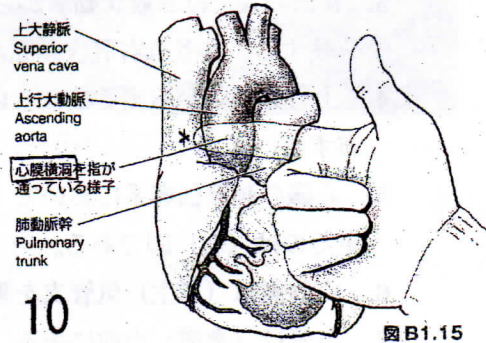

* 静脈門に指が引っかかって行きどまり、

過去問

心膜横洞の前の壁を構成する二つの血管は9. (上肢動脈)、10. (肺動脈)である。

動脈・静脈と心臓の関係を図でサマツ?

