弁…逆流防止のためにある



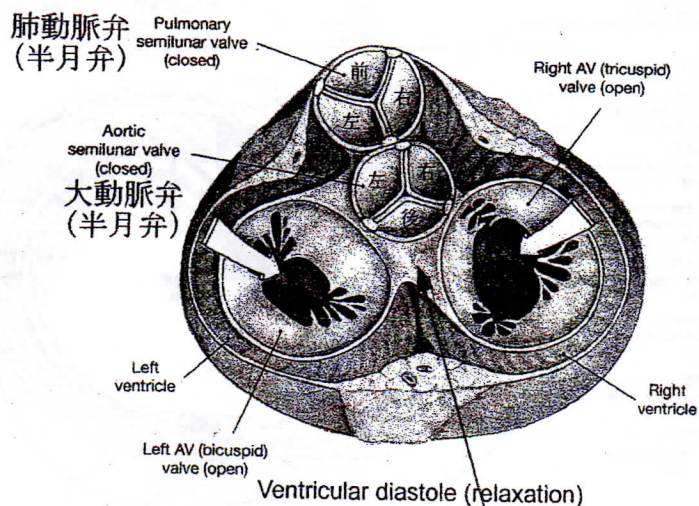

大動脈弁の破裂する方向

左矢 → 左の屈状'位相

右矢 → 右の足状動脈

後房 → 右心房 (心腔71張712至11)

纖維輪 fibrous rings

并在圖中繪出該輪之極位圖

線維三角 fibrous trigone

心臓骨格の中心

穴が空いていて、His 束が通る



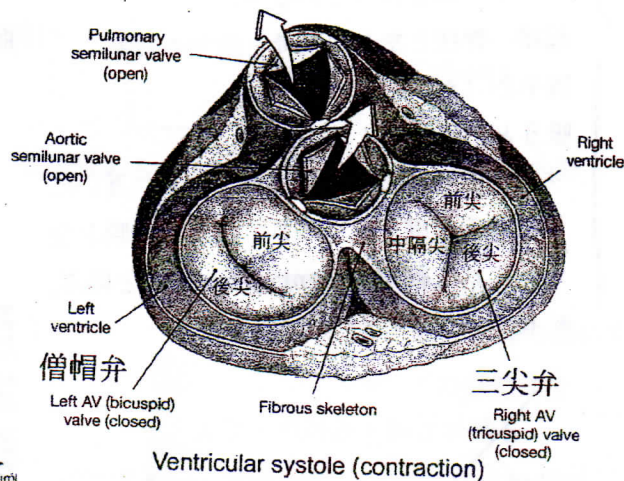

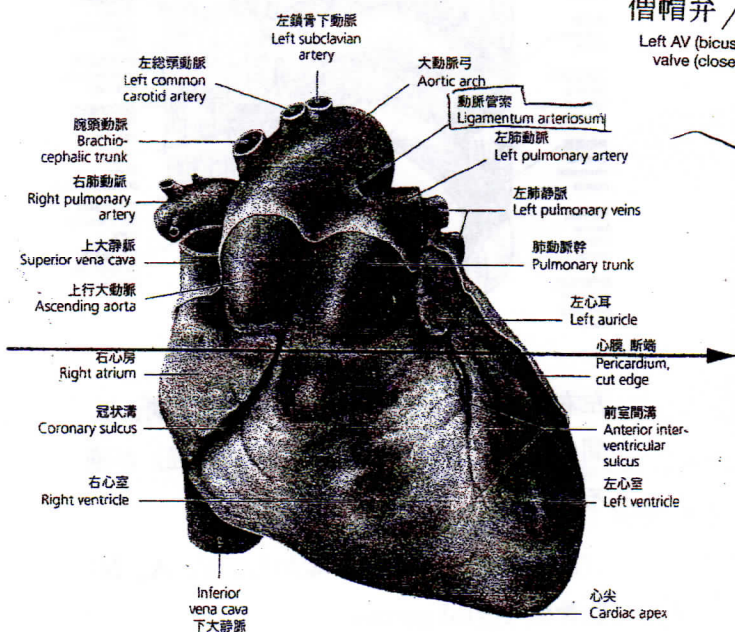

動脈管索 ligamentum arteriosum

胎児期には肺・腎臓・肝臓などの機能は胎盤が行う。よって、肺は呼吸機能を持たないため、肺動脈を通して駅は大部分が動脈管（ductus arteriosus）を通る。この動脈管の遺残が動脈管索である。