縦隔 mediastinum 胸部正中 (左右の肺の間) にある空間



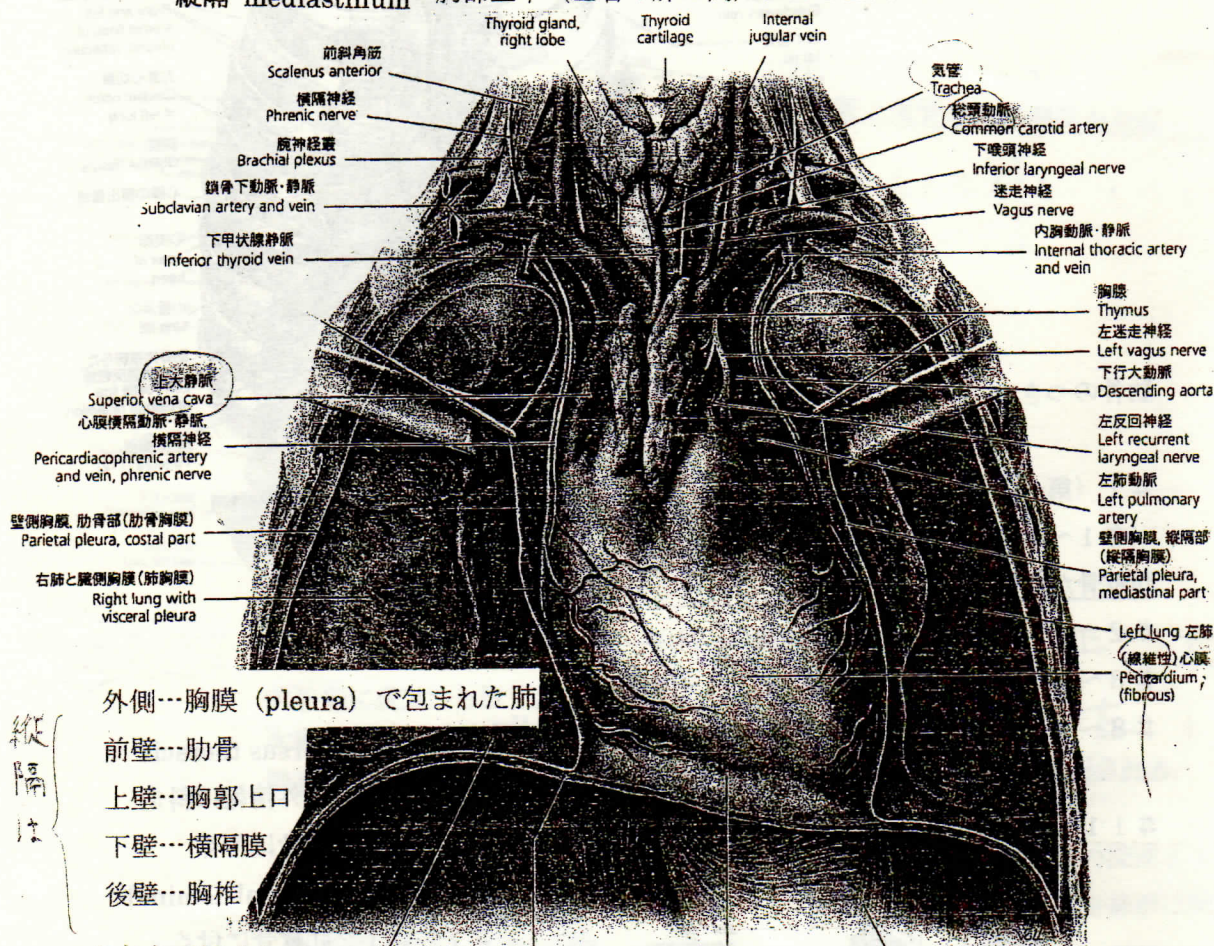

外側…胸膜 (pleura) で包まれた肺
前壁…肋骨
上壁…胸郭上口
下壁…横隔膜
後壁…胸椎

これらで囲まれている

そして、
上縦隔) に分かれ、
下縦隔)

Parietal pleura, diaphragmatic part 壁側胸膜、横隔部 (横隔胸膜)
Diaphragm 横隔膜
Attachment between fibrous pericardium and diaphragmatic fascia 横隔膜筋膜と繊維性心膜の付着部
Stomach 胃

A 上縦隔 superior mediastinum

重要器官…大血管、気管、食道

前…胸骨柄 後…T1 (第一胸椎) ~T4



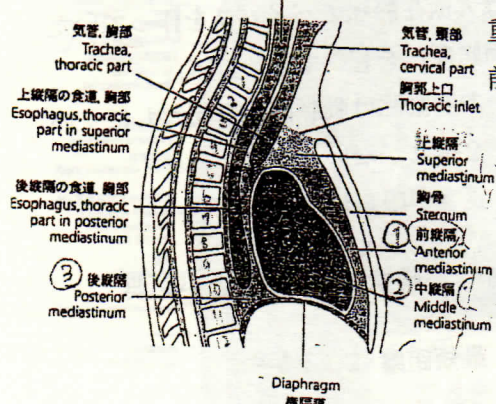

B 下縦隔 inferior mediastinum

前…胸骨体 後…T5~T12

さらに B は ①、②、③ に分かれ

① 前縦隔 anterior mediastinum

重要器官…胸腺 (胸骨角の後ろ)

前…胸骨体 後…心膜前面

② 中縦隔 middle mediastinum

重要器官…心膜腔 (ほぼ心臓全体)

前…心膜全面 後…心膜後面

③ 後縦隔 posterior mediastinum

重要器官… 胸管 ← 奇静脈

交換神経幹、胸大動脈、食道、奇静

前…心膜後面 後…T5~T12