副交感神経系

解剖学講義より



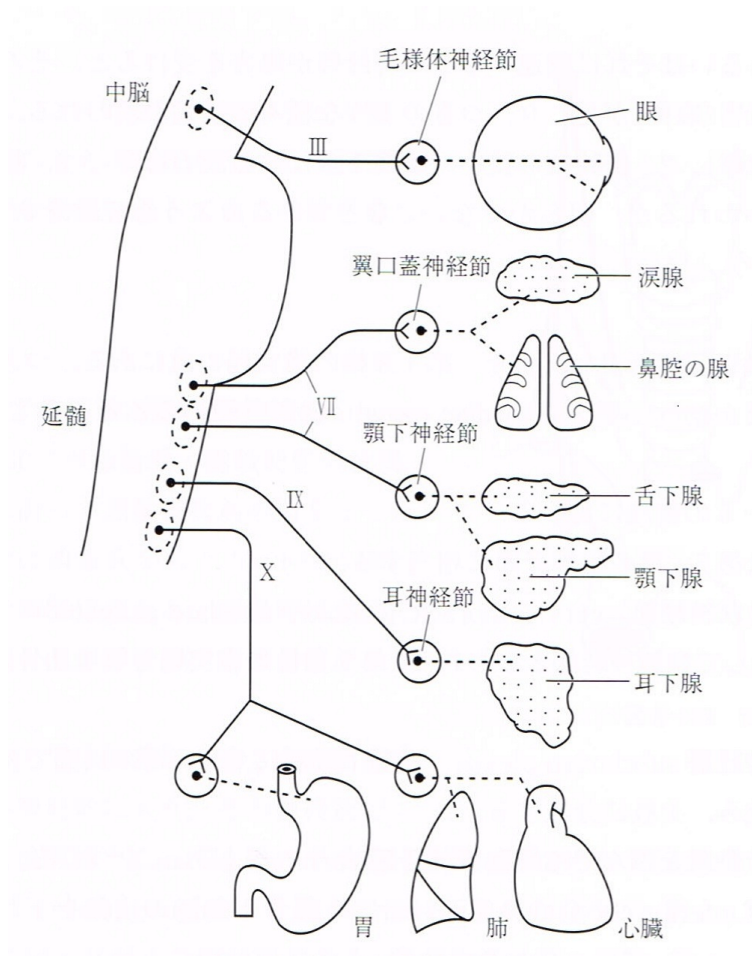

(1) 動眼神経 (III)

動眼神経—毛様体神経節—瞳孔括約筋・毛様体筋

(2) 顔面神経 (中間神経 VII)

中間神経—大錐体神経—
翼口蓋神経節—
 —鼻腔・口蓋・咽頭
 —上顎神経—上顎神経—涙腺
鼓索神経—顎下腺・舌下腺・舌腺など

(3) 舌咽神経 (IX)

舌咽神経—鼓室神経—小錐体神経—耳神経節—耳介側頭神経 (下顎神経の枝) —耳下腺

(4) 迷走神経 (X)

迷走神経は主として副交感神経線維からなり (授業では知覚性についても強調されていた), 心臓, 頸部・胸部・腹部の内臓に広く分布する。