Date

d) 仙骨神経叢 (Plexus Sacralis)

L4-5 + S1-4 の前枝で出来る3最大の神経叢で、骨盤の後壁を 大坐骨孔 に向かって斜めに下走する。

- 坐骨神経 (Sciatic nerve)
  人体最大の神経。大坐骨孔を通り、梨状筋下孔から出て、大腿後面を垂直に下降 (L4~S3)
- 上殿神経 (Superior gluteal nerve)
  筋枝：中殿筋、小殿筋、大腿筋膜張筋 (L4-S1)
- 下殿神経 (Inferior gluteal nerve)
  筋枝：大臀筋 (S1-2)
- 後大腿皮神経 (L4-S3)
  (posterior cutaneous nerve of thigh)
  大腿後面、膝関節の皮フ、及び大殿筋下縁付近の殿部皮フに分布
- 脛骨神経 (tibial nerve) (L4-S3)
  やがて内側足底神経、外側足底神経に分かれて足底に到達する。
  筋枝：下腿後側の筋、足底の筋
  皮枝：下腿後面の遠位部の皮フ、足背外側縁の皮フ
- 総腓骨神経 (common fibular nerve)
  筋枝：下腿の伸筋群、足背の伸筋群
  (皮枝：足背の一部の皮フ)
  ↳ 総腓骨神経麻痺 → 足の下垂
  浅腓骨神経と深腓骨神経に分かれる。

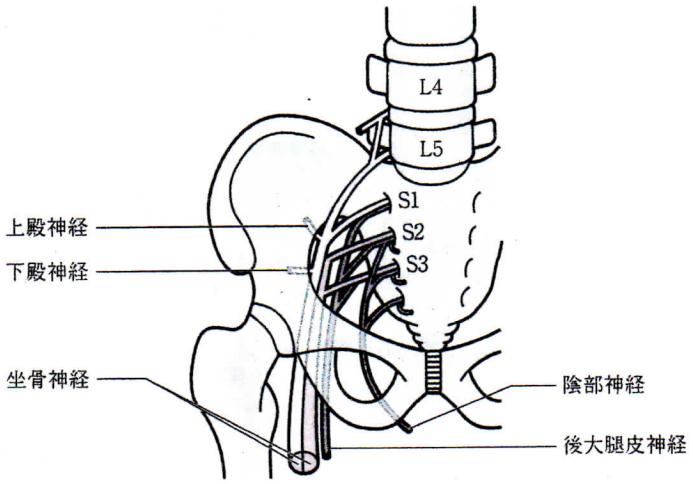
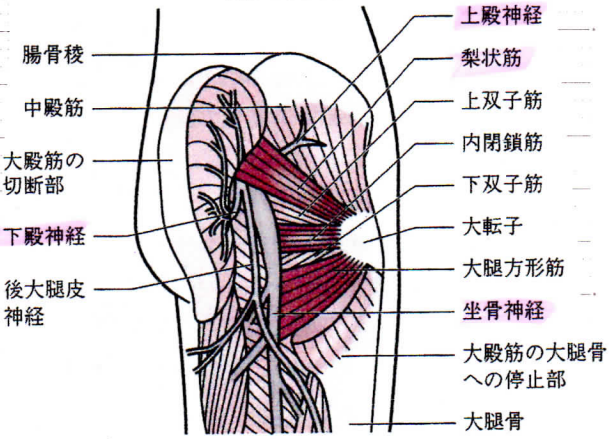


図 3-92 仙骨神経叢
仙骨神経叢から出る一番太い神経は坐骨神経である．外側半分は総腓骨神経となって分かれる部分である．



〈外側面〉

図 3-93 殿部の神経
坐骨神経は大腿後面，下腿と足の全部を支配する．