FSH

発育卵



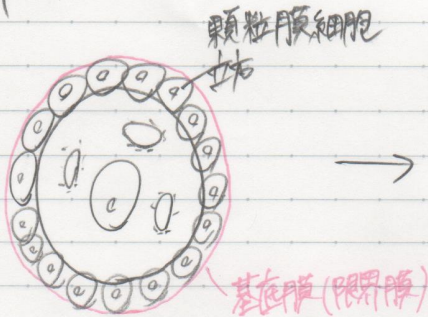

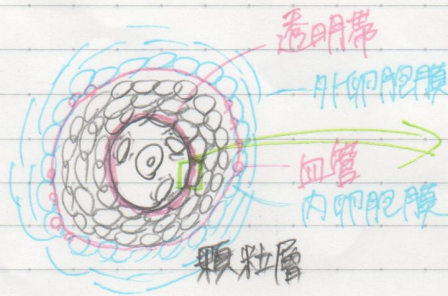

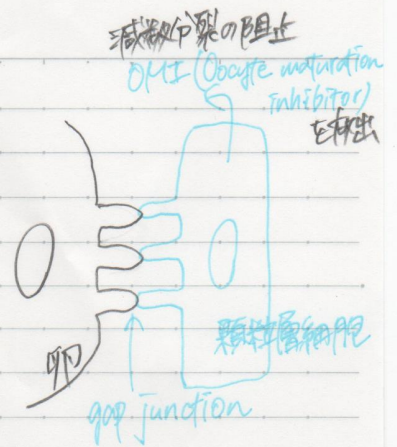

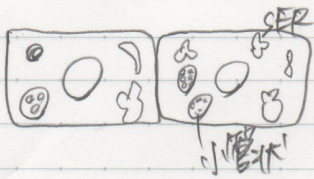

ステロイド産生細胞

アンドロステジオン

顆粒層細胞

エストロジオール

排卵
LH

成熟卵胞



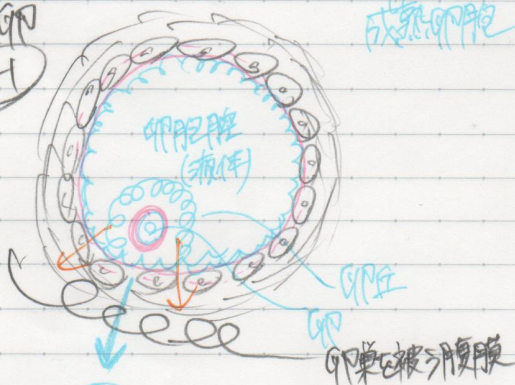

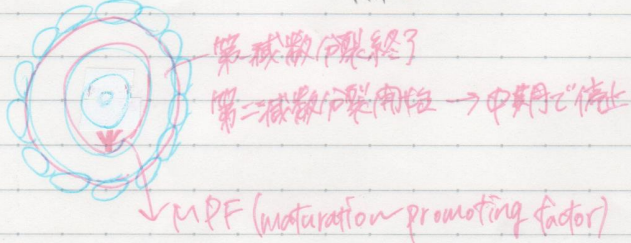

黄体は、
基底膜がなくなり、
血管が入り、
内側に入る。



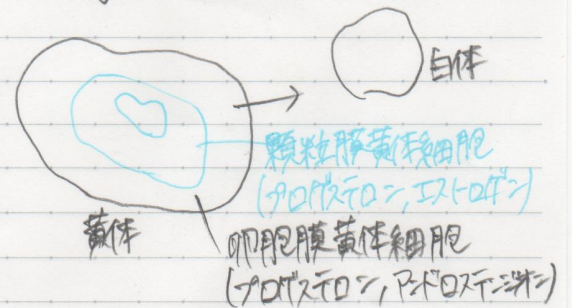

内導管系

