

結合組織性骨化: fibroblast 状骨芽細胞となり薄い骨をつくる

薄い骨(頭蓋骨など)

軟骨内 [性] 骨化 : 軟骨鑄型, 長く伸びるものに内なる

長い骨(大腿骨など)



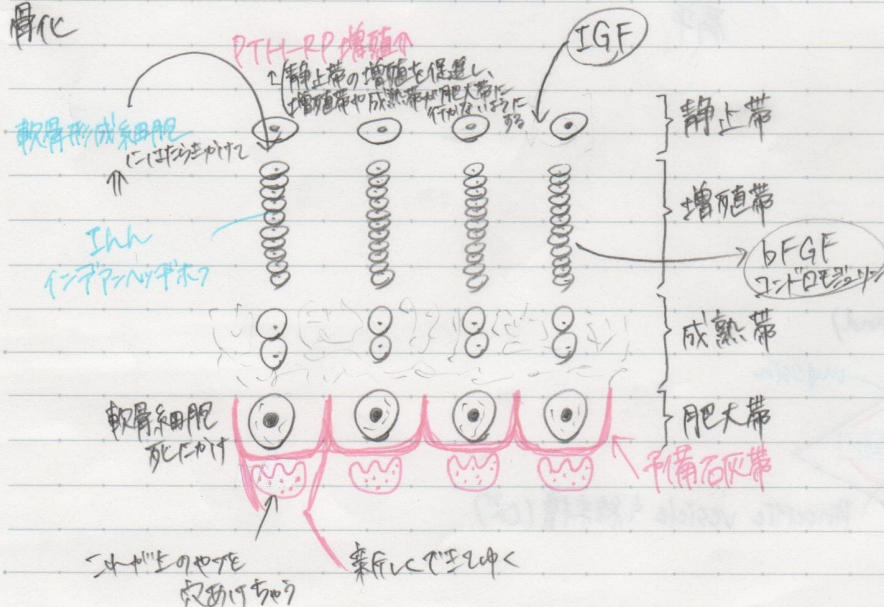

手や口で知らせるから
上手にいかない。
横にいかない。