男女の生殖器発生の違い

	男性	女性
未分化生殖腺		
原始生殖索	原始生殖索+セルトリ細胞 (←体腔上皮) →髄質索 (精巣索) →精細管…中腎管・中腎細管と連絡	- 原始生殖索→皮質索 - 体腔上皮由来の細胞→卵胞細胞 - 中腎細管とは連絡しない
体腔上皮由来	セルトリ細胞	卵母細胞

生殖管	中腎管（ウォルフ管）  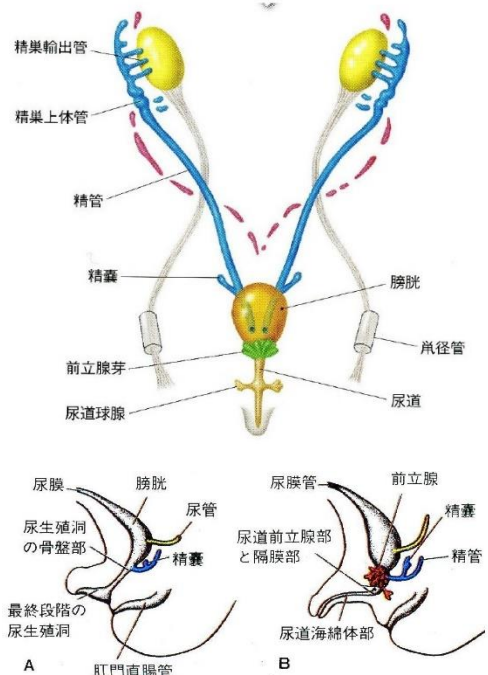 中腎管→精巣上体管・精管・精嚢・射精管 前立腺は尿道由来 精嚢は精管由来	中腎傍管（ミュラー管）  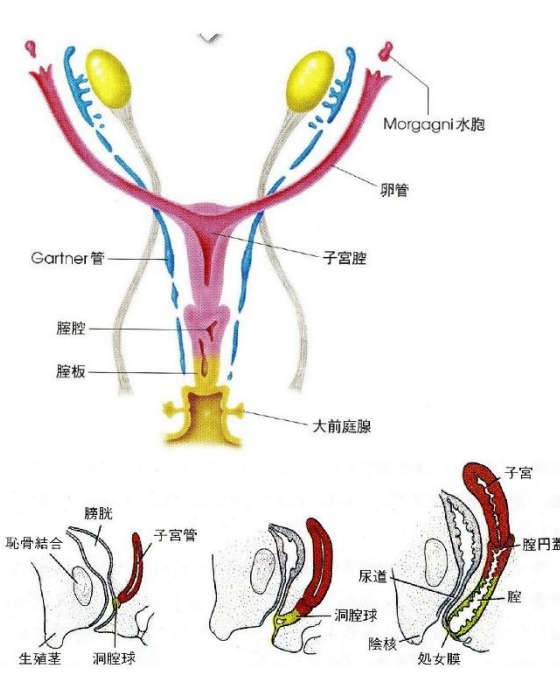 中腎傍管→卵管・子宮・膣上部 膣下部は尿生殖洞由来
生殖腺の下降	精巣は鼠径管を通して腹部→陰嚢。 精管も一緒に。	卵巣は腹部→骨盤部。 子宮円索は鼠径管を通る。
外生殖器	未分化期  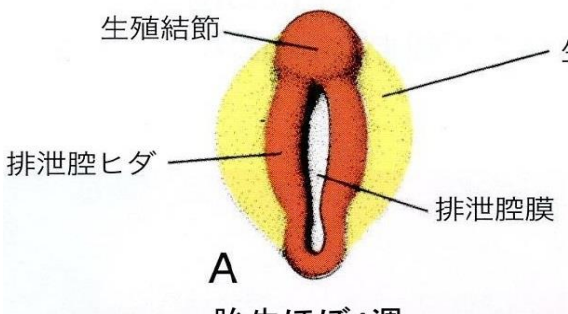 胎生ほぼ4週 - 排泄腔ヒダ→尿道ヒダ・肛門ヒダ - 排泄腔膜→尿生殖膜・肛門膜  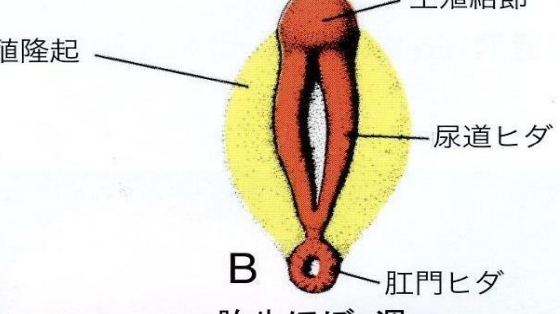 胎生ほぼ6週 - 生殖結節 - 生殖隆起  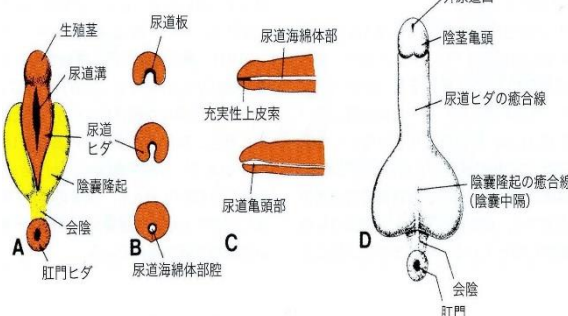 - 尿道ヒダ→尿道溝側壁→尿道海綿体部 - 生殖結節→生殖茎→陰茎 - 生殖隆起(陰嚢隆起)→陰嚢	 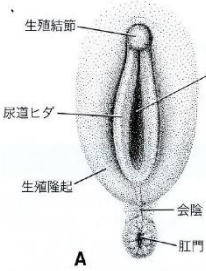 - 尿道ヒダ→小陰唇 - 尿生殖膜→尿生殖溝→膣前庭 - 生殖結節→陰核 - 生殖隆起→大陰唇 